PŘÍLOHY

Anatomie krční páteře



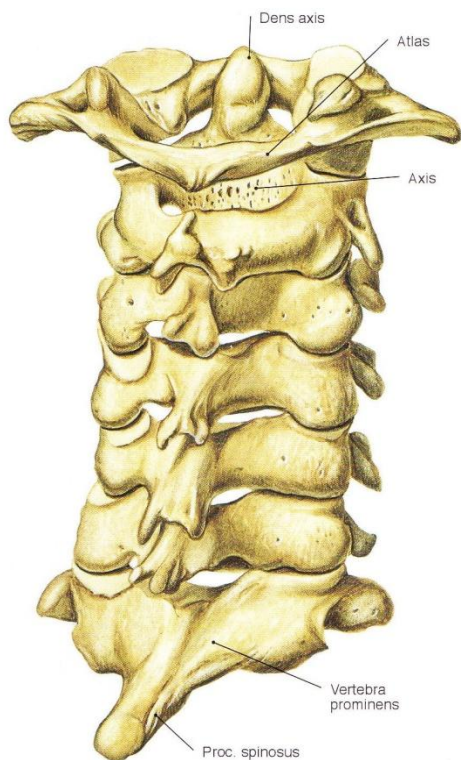

Obrázek 1: Krční páteř



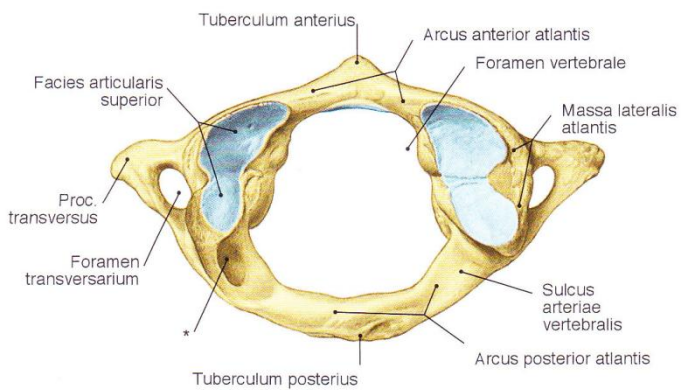

Obrázek 2: Atlas



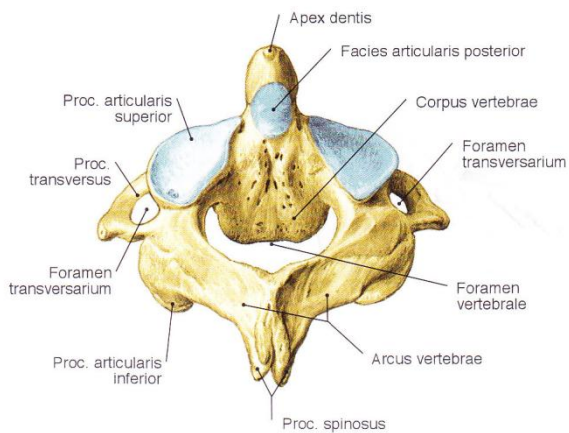

Obrázek 3: Axis



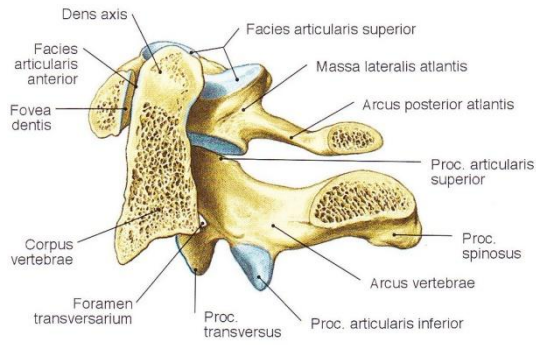

Obrázek 4: Spojení C1 a C2, sagitální řez



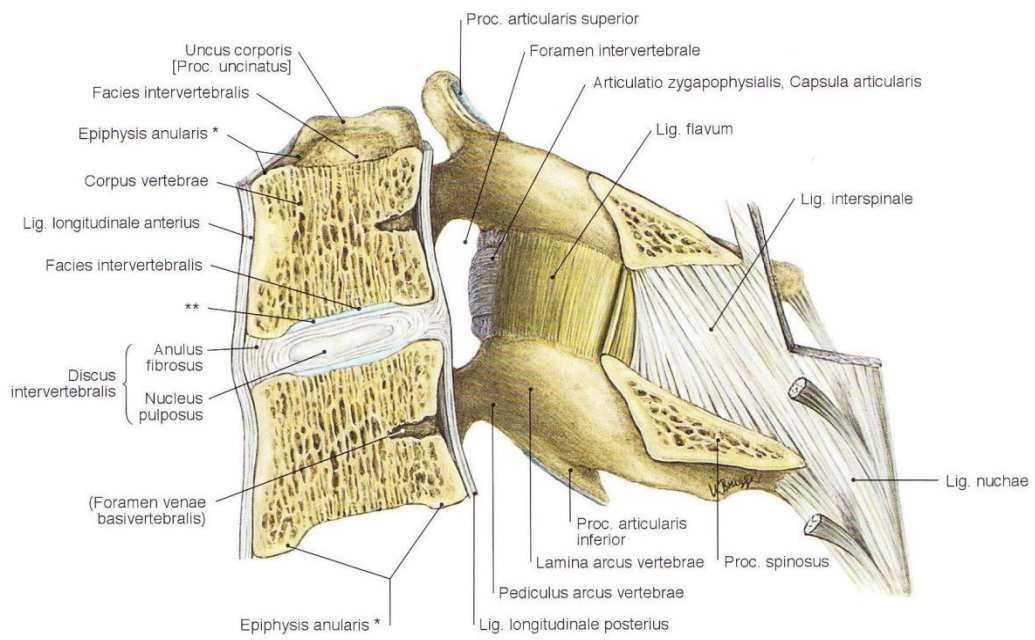

Obrázek 5: Pohybový segment krční páteře



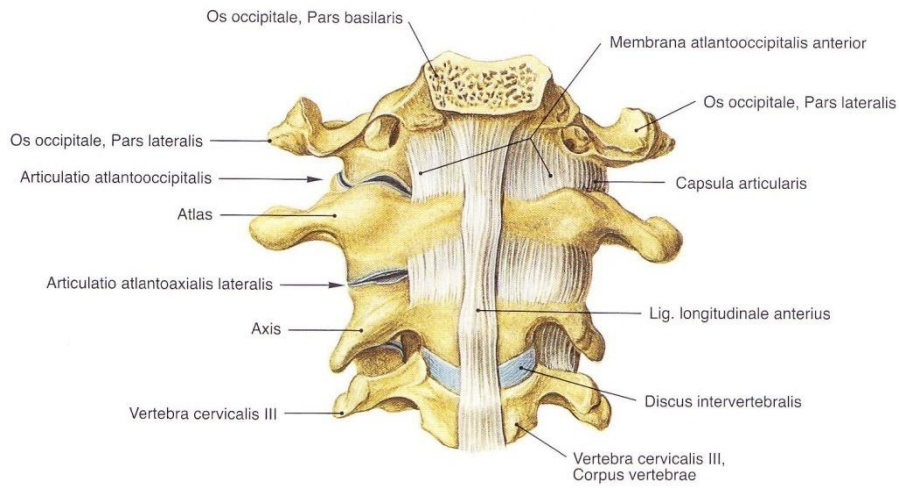

Obrázek 6: Kraniovertebrální spojení zepředu



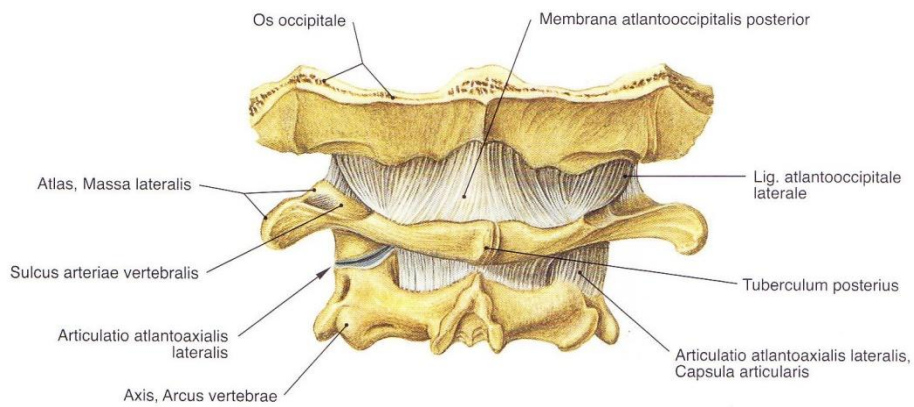

Obrázek 7: Kraniovertikální spojení zezadu



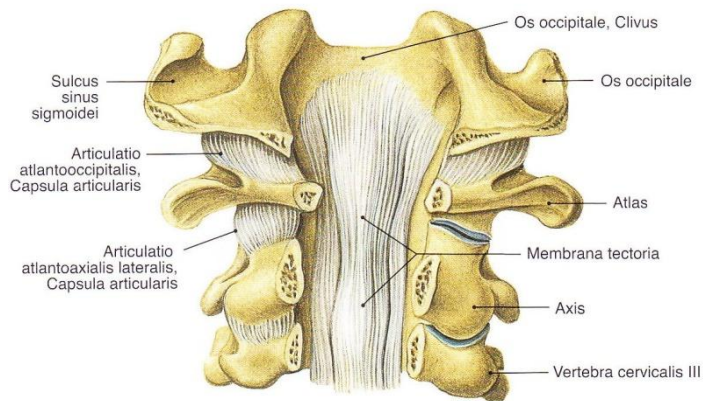

Obrázek 8: Hluboké vazy kranio-cervikálního spojení



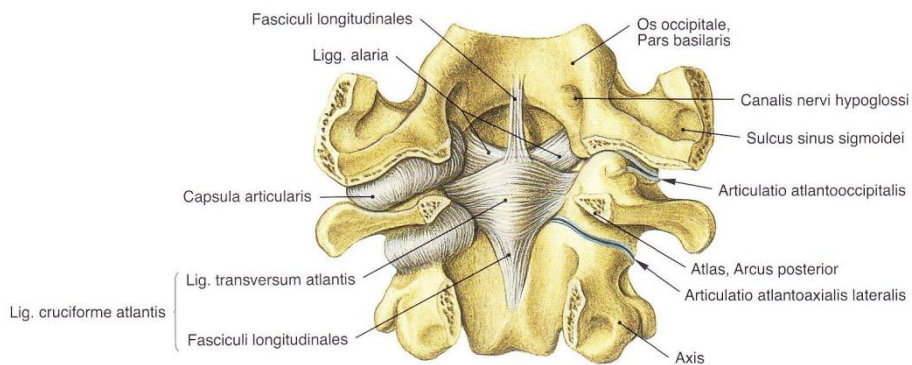

Obrázek 9: Hluboké vazy kranio-cervikálního spojení



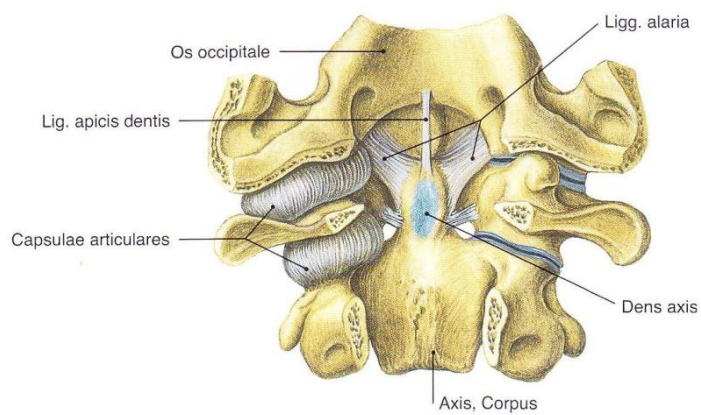

Obrázek 10: Hluboké vazy kranio-cervikálního spojení



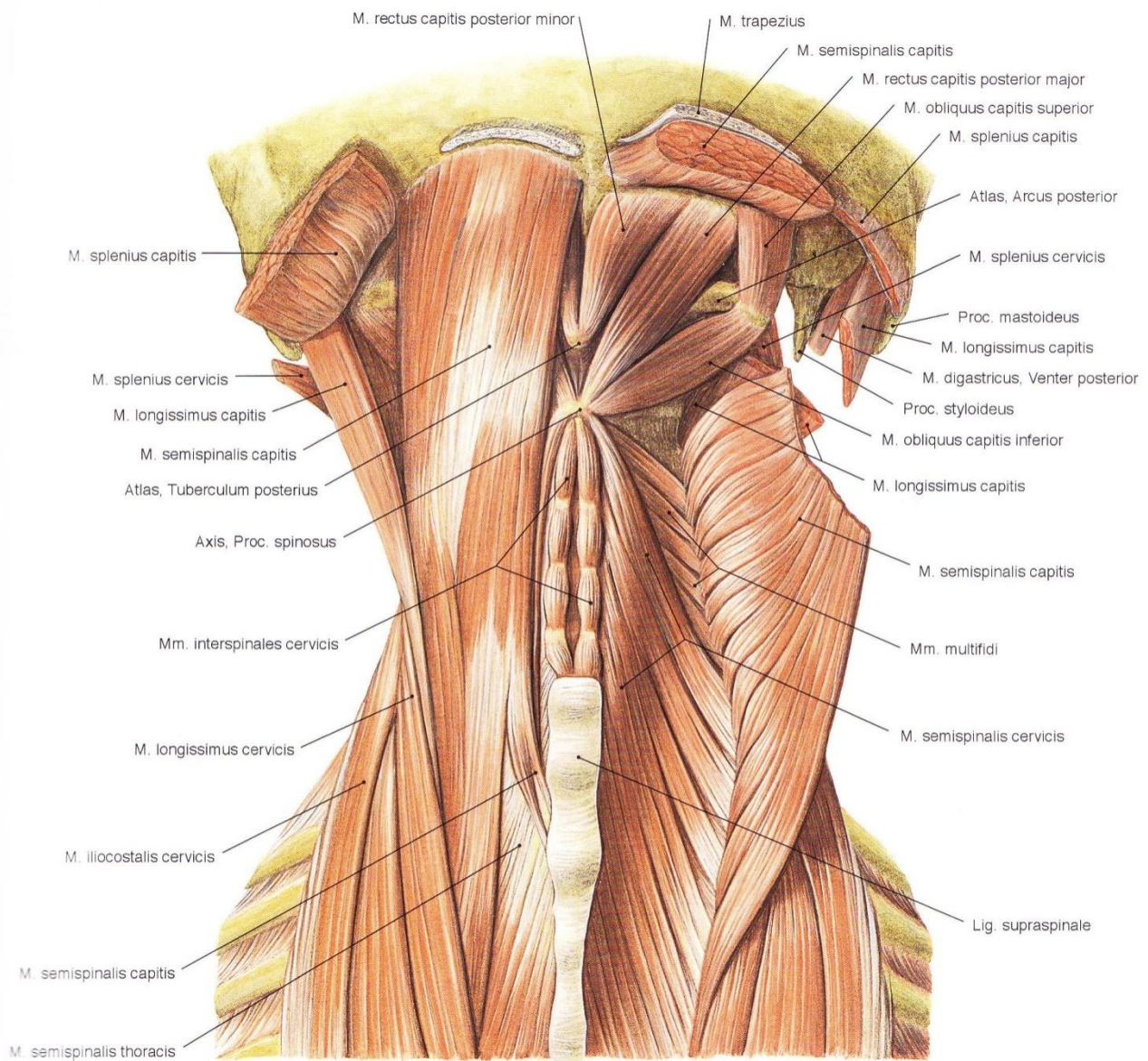

Obrázek 11: Zadní šíjové svalstvo



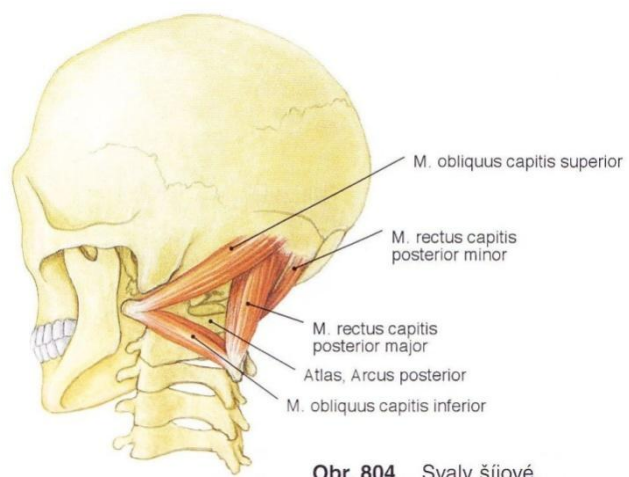

Obrázek 12: Zadní skupina subokcipitálních svalů